

Endos zijn geïndiceerd in deze 36 en 37. Opmerkelijk de diepe pulpakamer in de 37



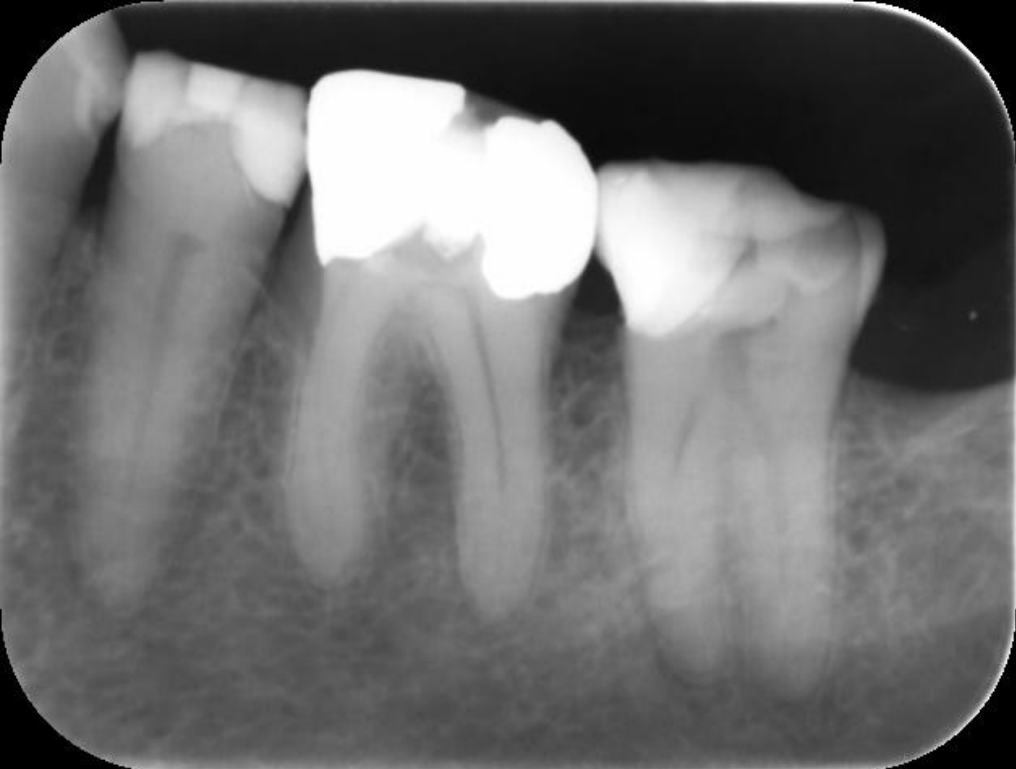

Na de  
initiële  
endo is  
de  
diepte  
goed  
te zien





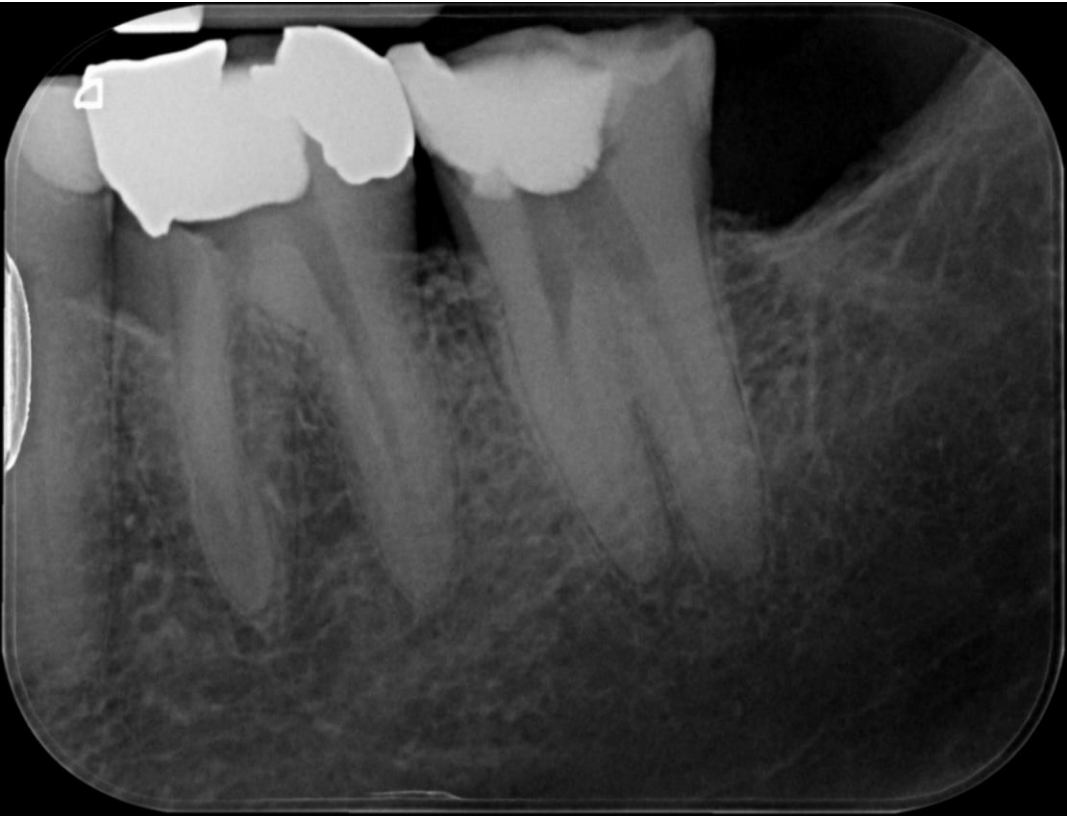

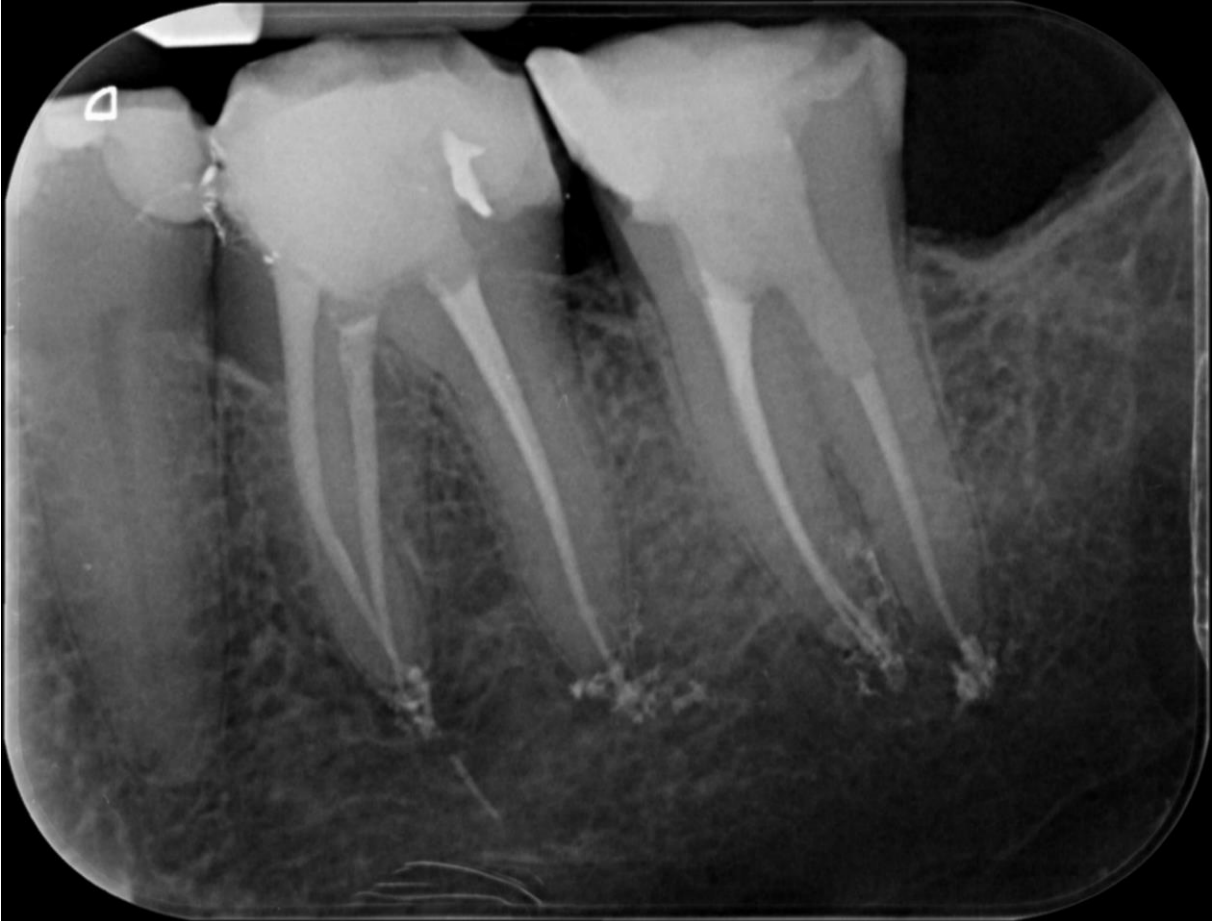

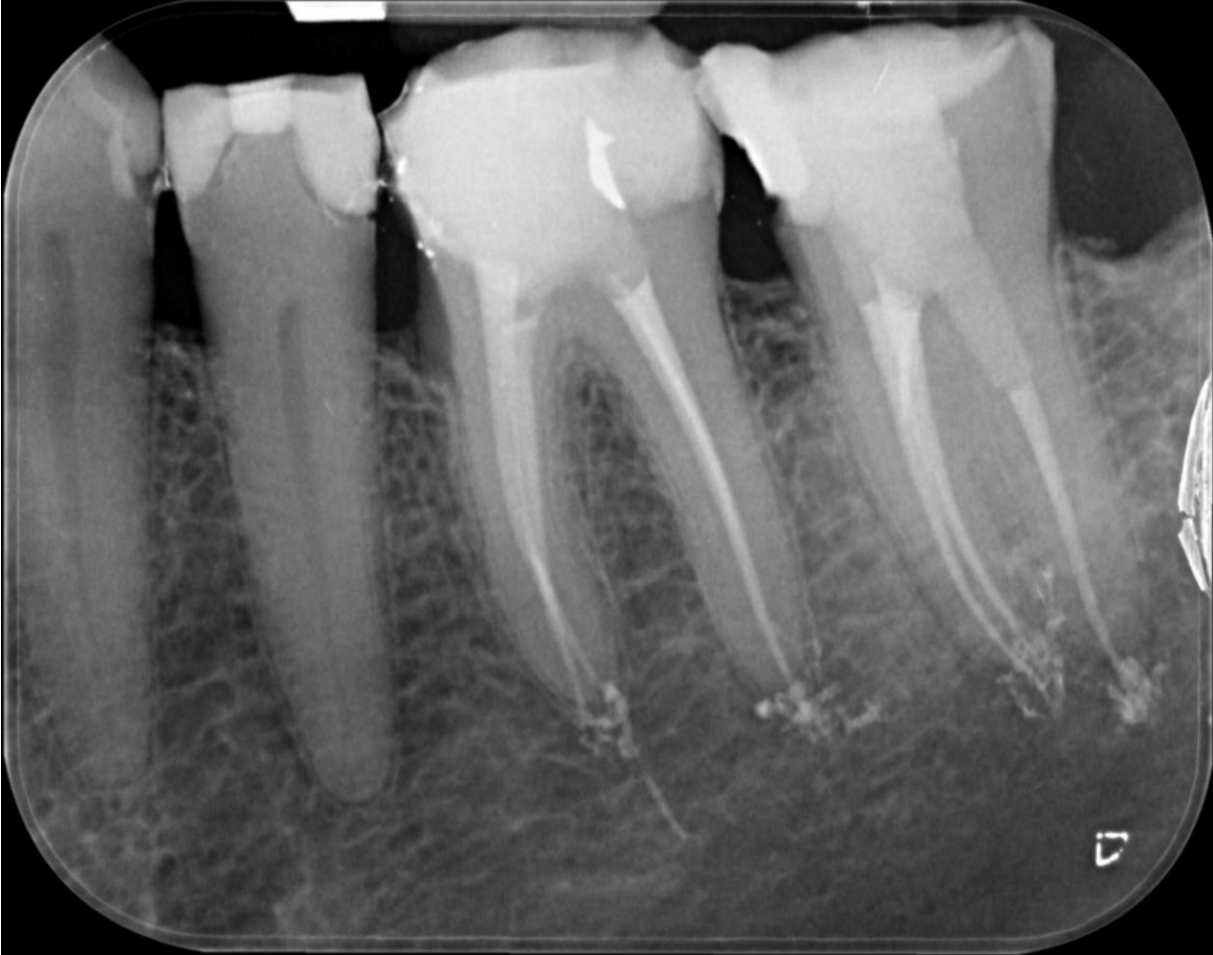

De obturatie is uitgevoerd met behulp van Thermafils. De slechte reputatie die Thermafils hebben is onterecht. Slechte resultaten zijn meestal het gevolg van onvoldoende reiniging van de wortelkanaalsystemen en het maken van een shape die niet aan de Schilderse criteria voldoet.

De eindfoto's laten mooie anatomie zien in de laatste paar millimeter met multi-pele POE's, Portals of Exit.